



G.Durand , S.Bommart

## Femme , 47 ans

- ATCD: PM sur malaises vagues sévères avec PC ,FA paroxystique , tabagisme sevré.
- Douleur scapulaire droite , temp.a 38°, asthénie
- Collection dans la loge du PM
- Mais :pas de synd. Septique ,pas de synd. Inflammatoire ,HC négatives , ETO négative , pas de foyer externe
- TEP : petit foyer hypermétabolique au contact des sondes sous la clavicule droite



## Décision d'extraction du PM

- Très difficile
- Une sonde extraite par laser
- Les 2 autres sont cassées obligeant une extraction par voie basse complexe





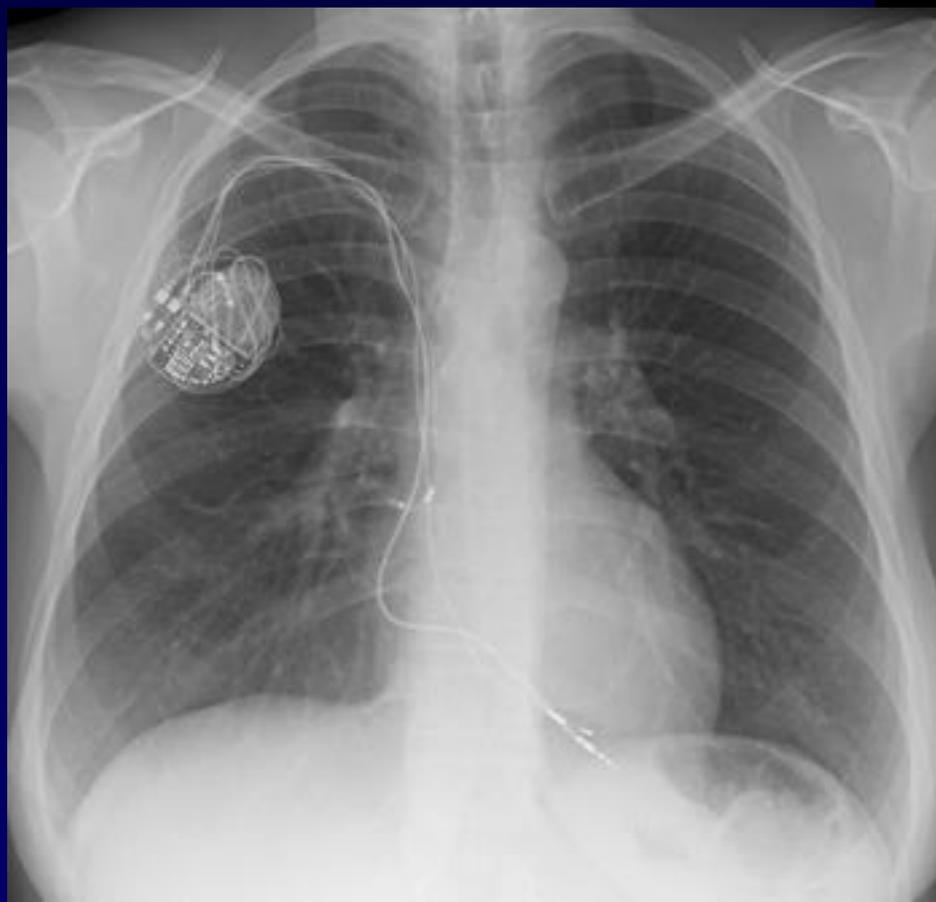

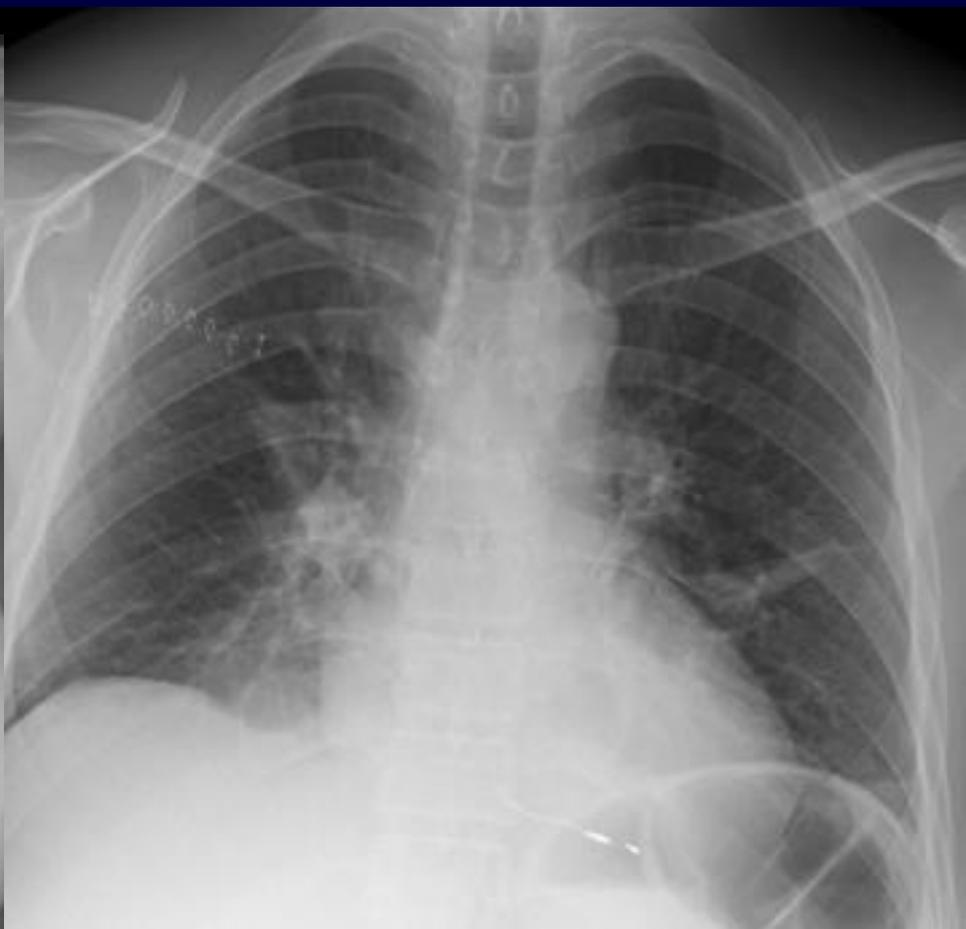

# Suspicion d'embolie pulmonaire















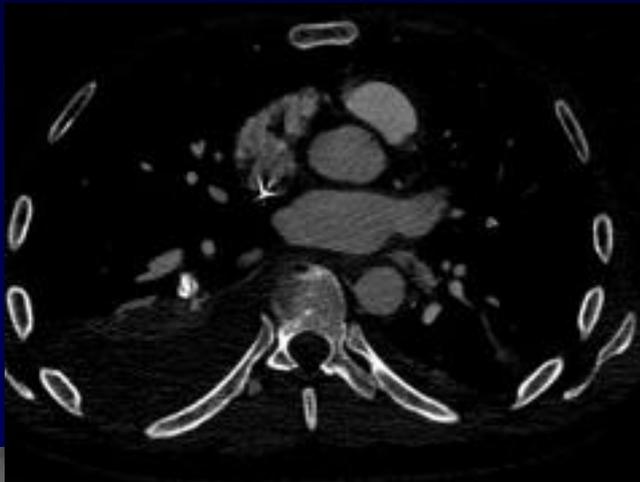

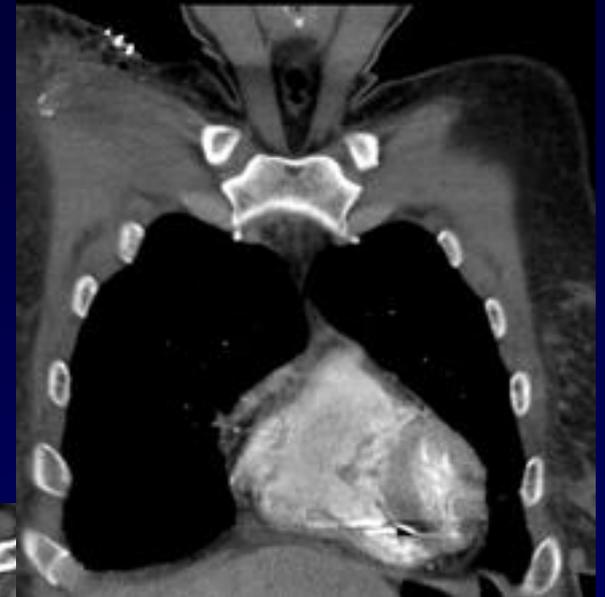

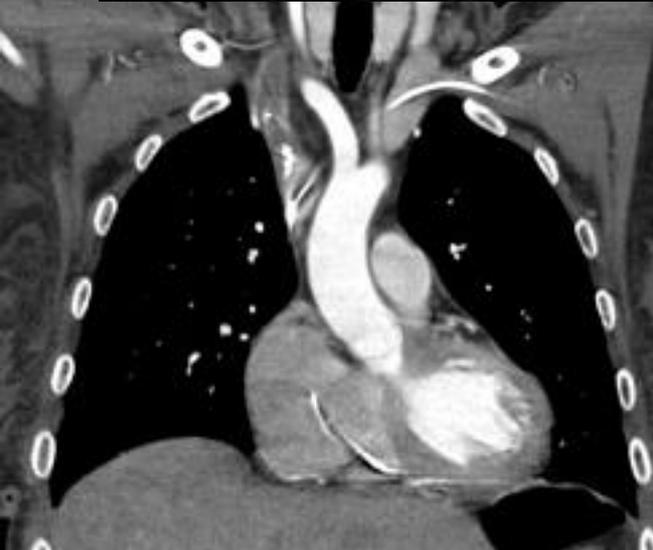

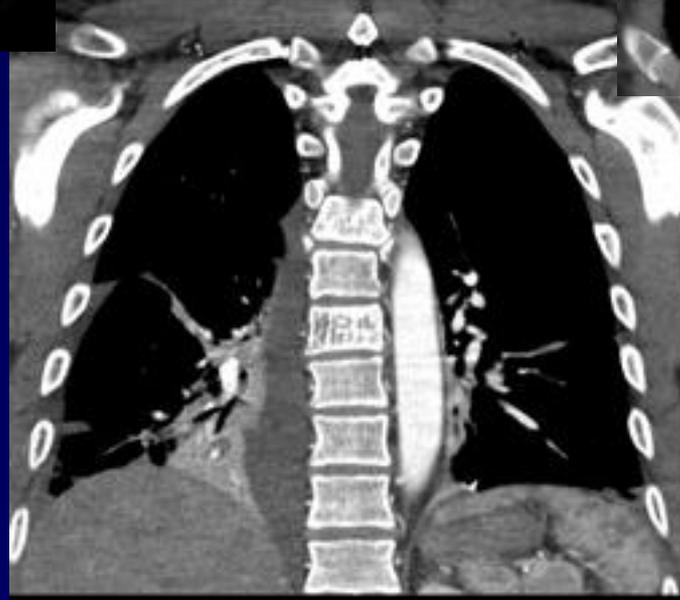

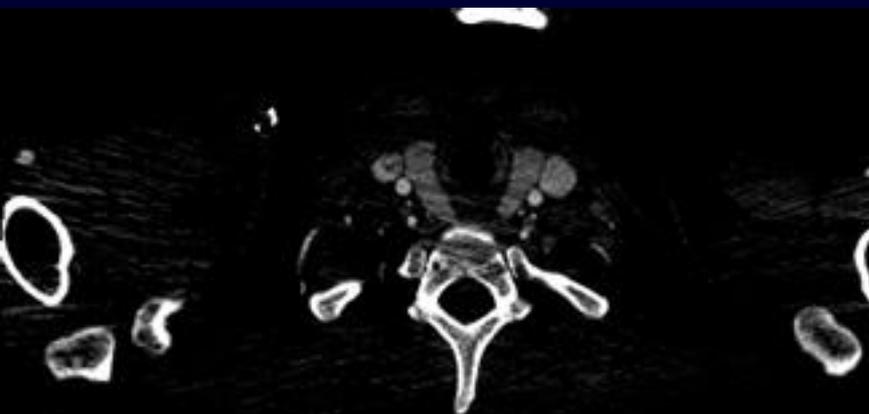

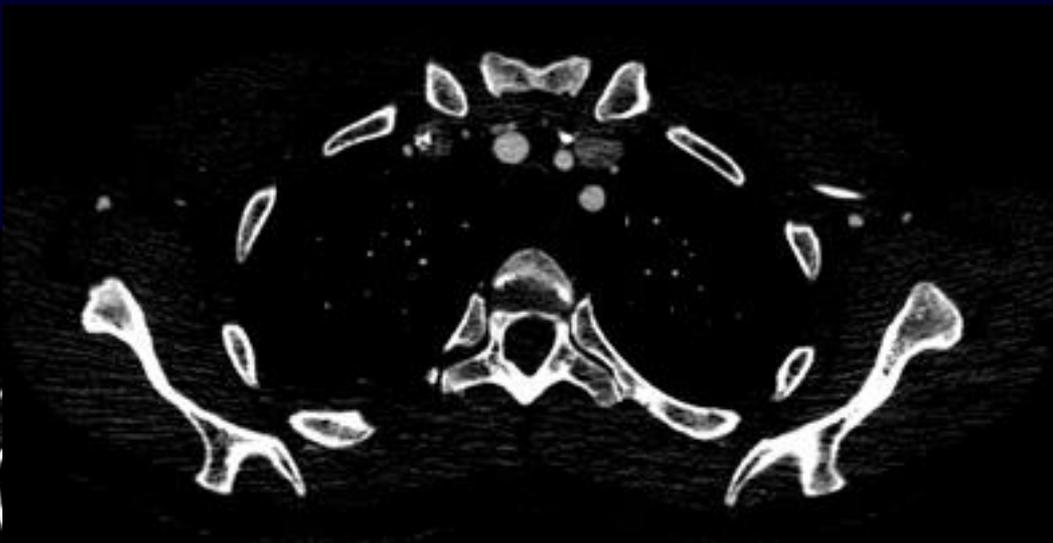

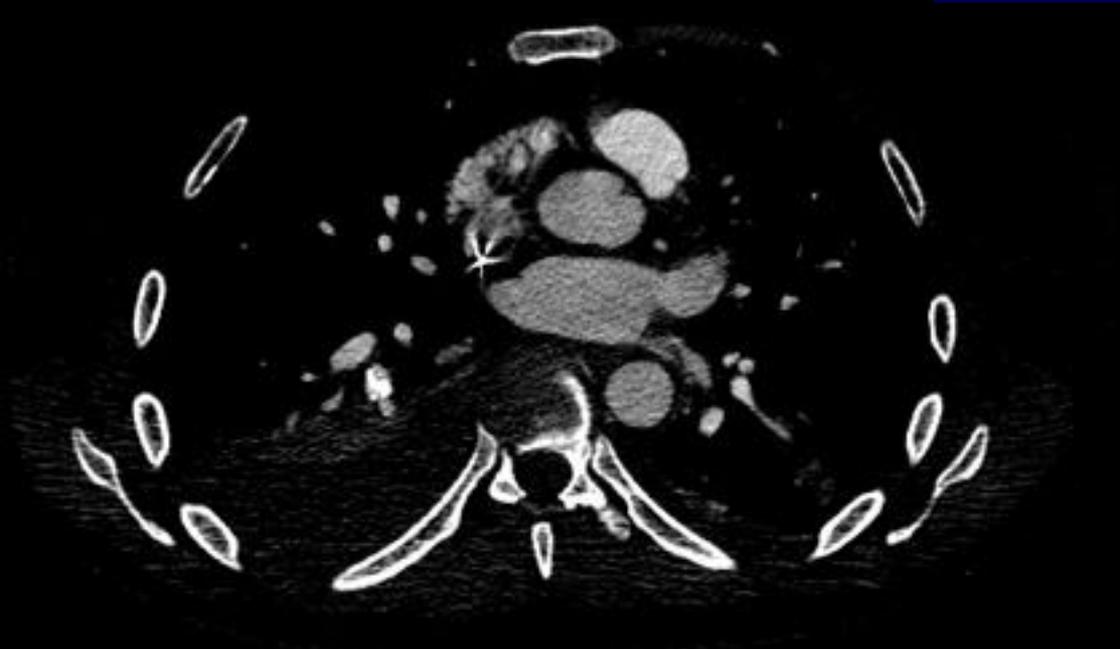

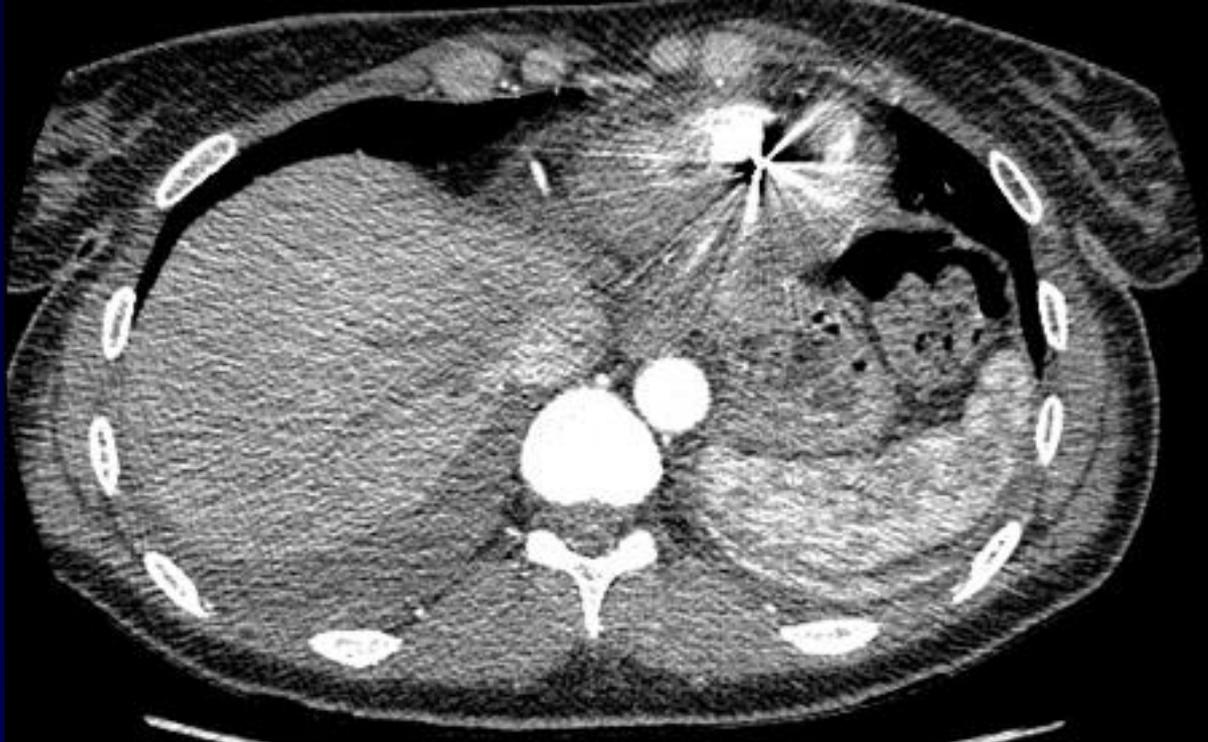

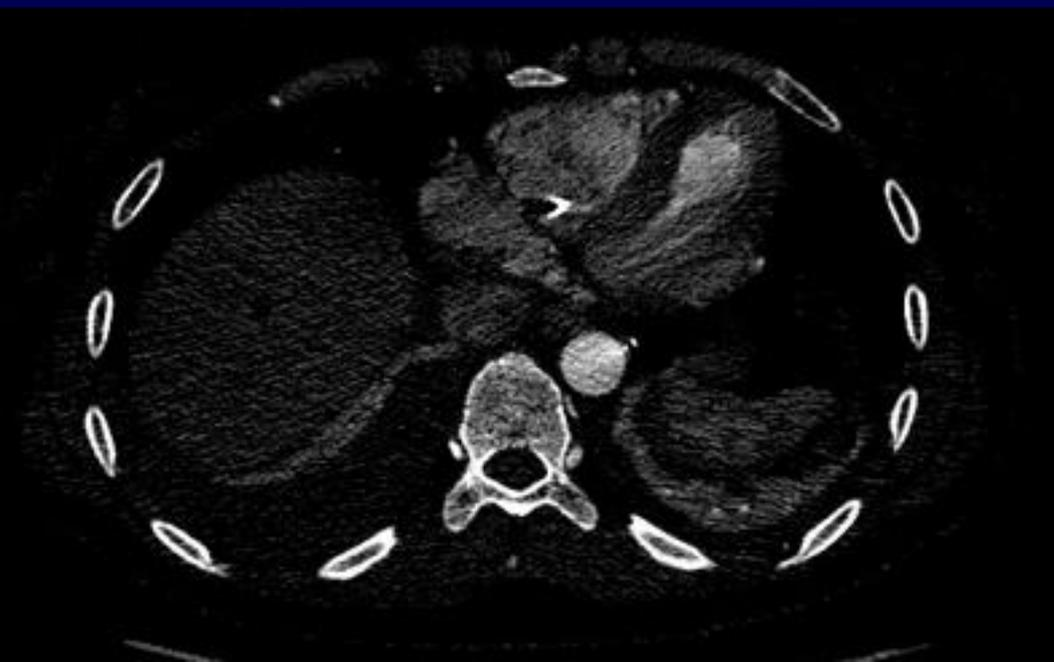

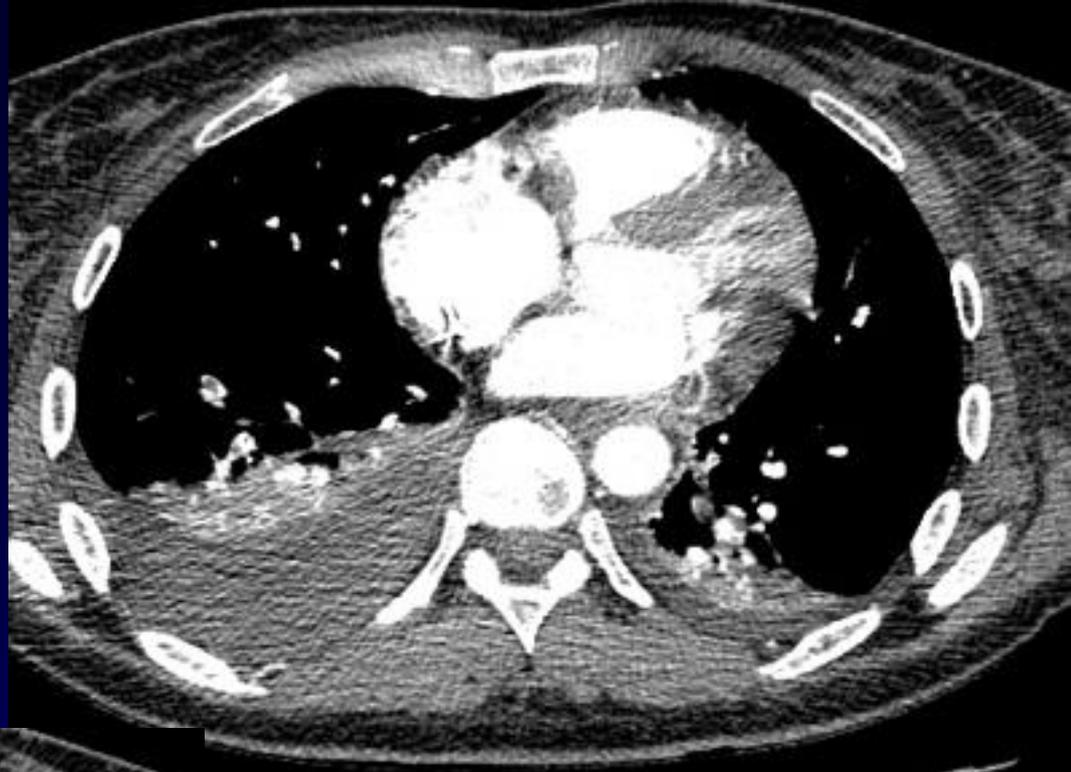

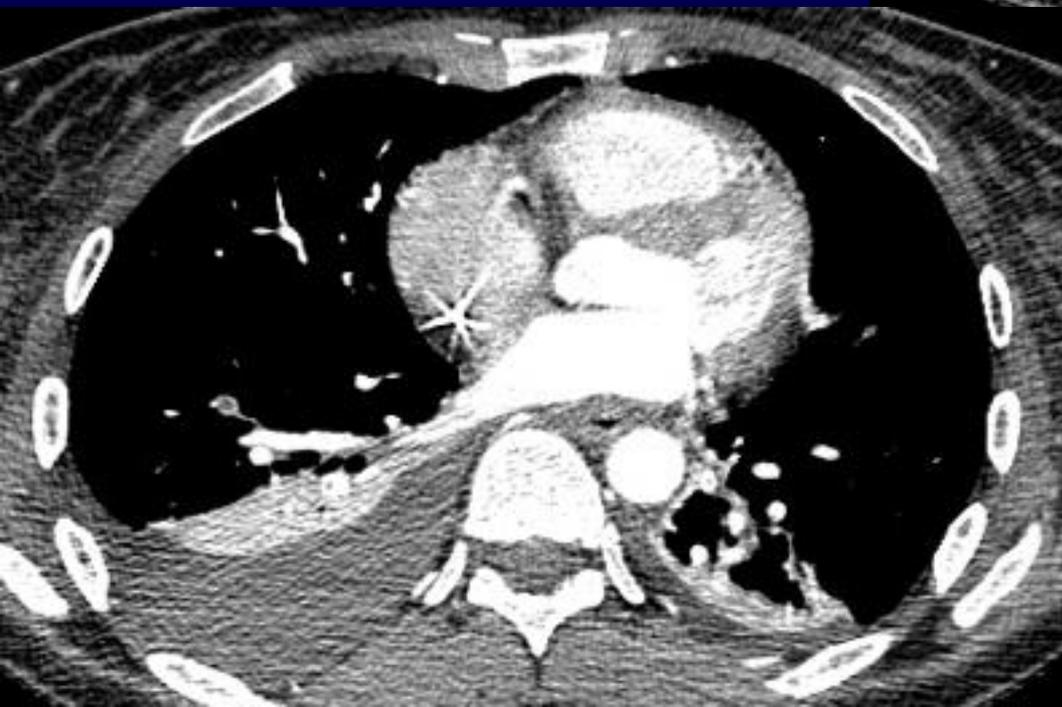

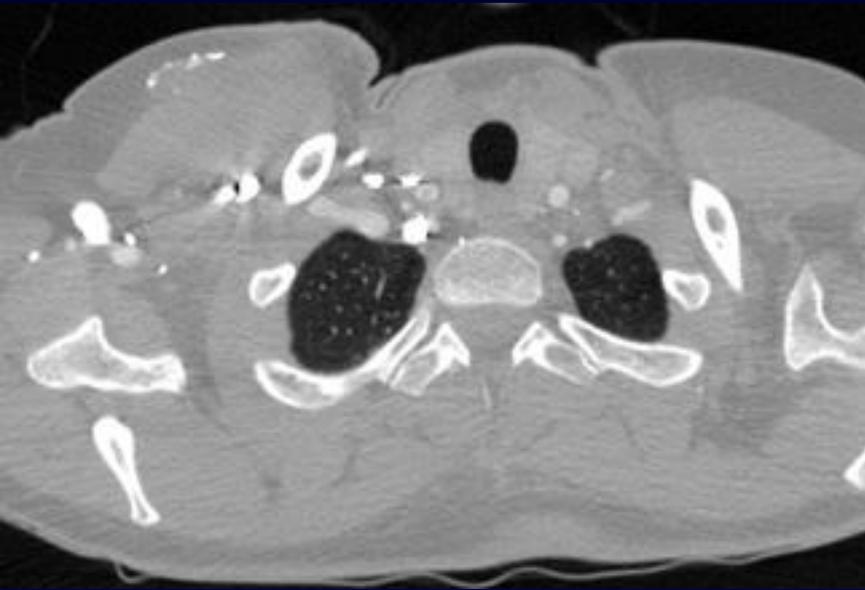

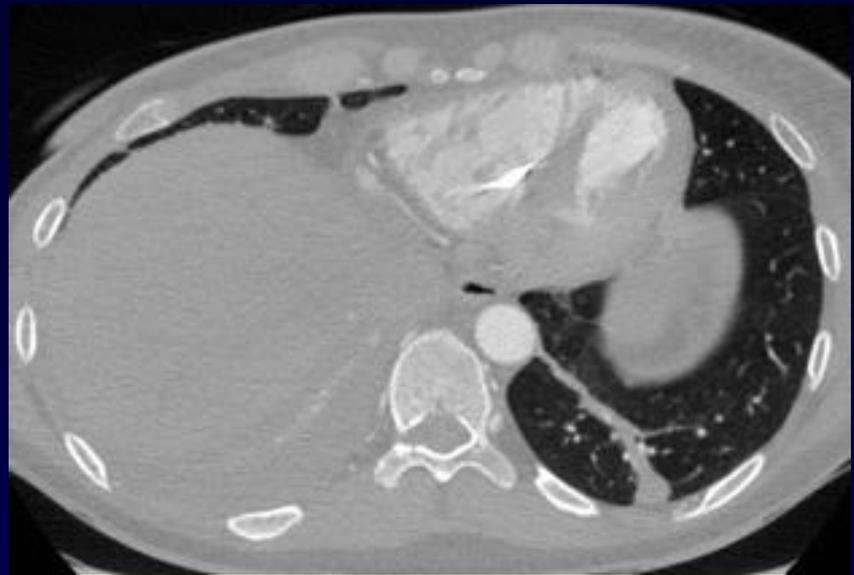

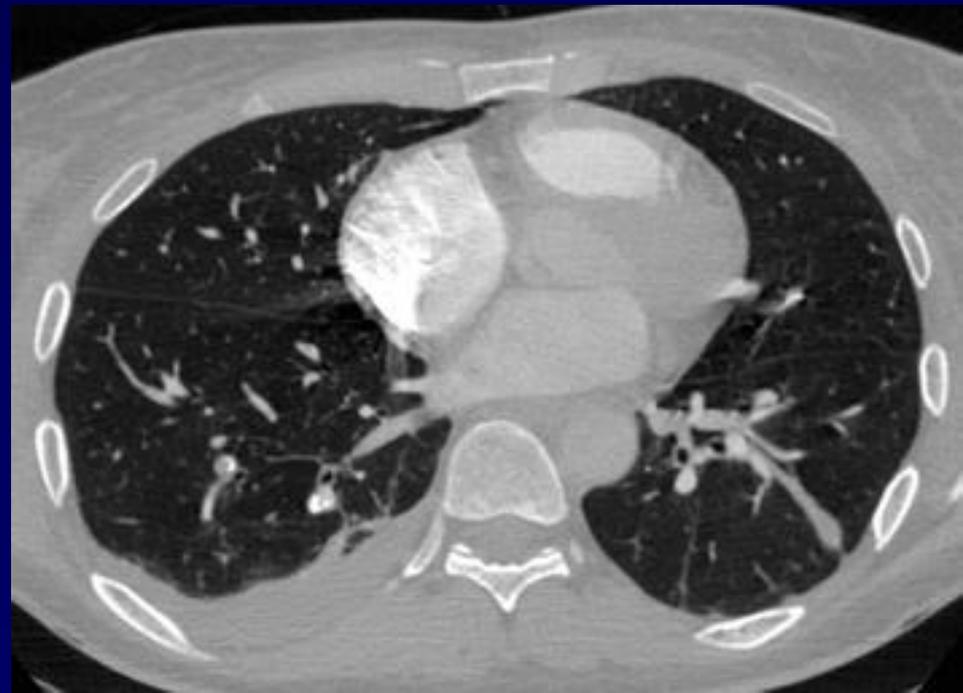

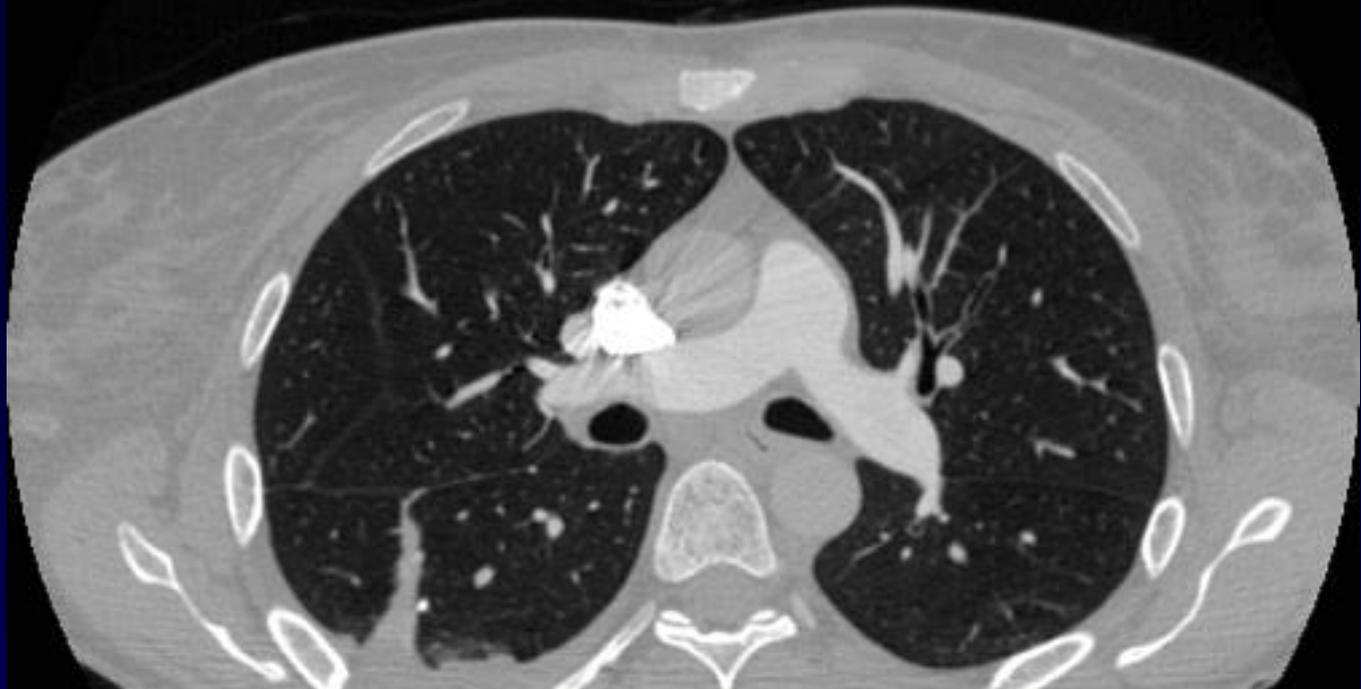

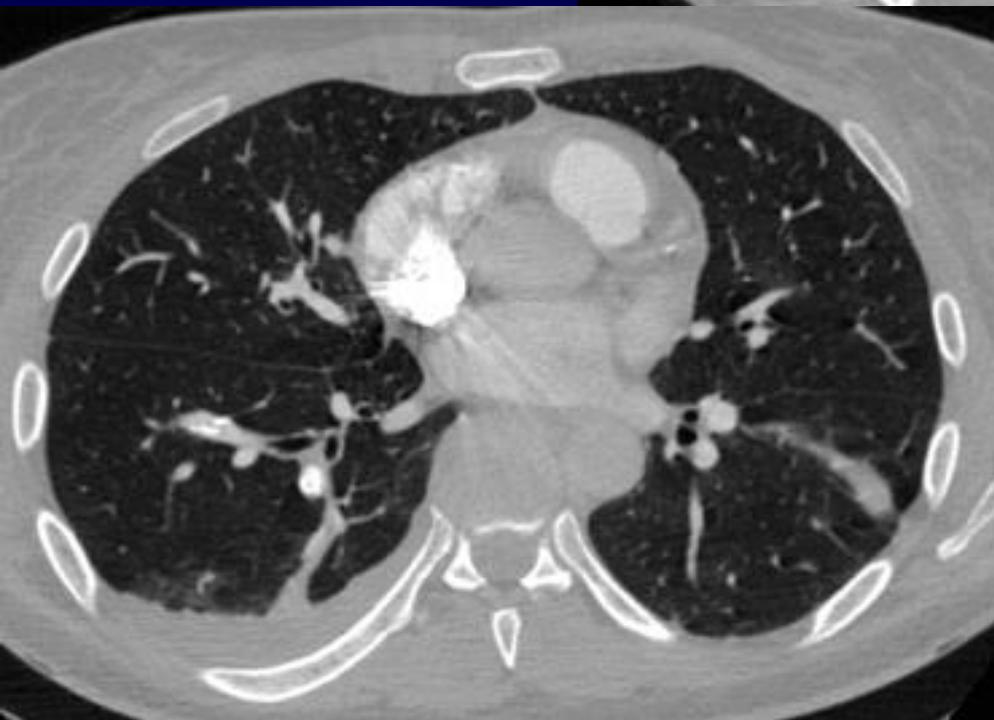

# Risques de complications liés à l'explantation des sondes cardiaques

- Perforation cardiaque
- Lésions vasculaires
- Lésions valvulaires
- Infection
- Arythmie
- EP
- Hémorragie
- Infarctus myocarde et AVC

[http://ansm.sante.fr/content/download/40578/528624/version/1/file/Risques-explantation\\_bibliographie.pdf](http://ansm.sante.fr/content/download/40578/528624/version/1/file/Risques-explantation_bibliographie.pdf)